

DERMATITĂ CRONICĂ LA NIVELUL FETEI SI SCALPULUI - CAZ CLINIC ABORDAT HOMEOPATIC

dr. Bucur Nicoleta-Maria

Medic Primar, Medicina de Familie

Atesta Homeopatie

Este cazul unei femei în vârstă de 48 ani, căsătorită de 10 ani, se înțelege bine cu soțul. Are un fiu în vârstă de 8 ani, născut după două proceduri de fertilizare in vitro.

Este singură la părinți, tata consumator cronic de alcool, cu ciroză, mama are o depresie și hipertensiune arterială. A absolvit facultatea de Politologie, lucrează ca și secretară/agent comercial în firma soțului. Situația financiară este foarte bună.

Prima consultație: 24.10.2023

- Diagnosticul este **Dermatită cronică față și scalp**

Diagnosticul a fost pus de 6 ani de zile.

Dermatita cronică a apărut la 2 ani de la nașterea copilului.

Tratamente convenționale: până acum un an de zile, timp de 4 ani a urmat tratamente cu

- ☉ creme cu cortizon și antibiotice, recomandate de mai mulți medici dermatologi, tratamente fără rezultate pe termen lung, doar ameliorări pe perioada tratamentelor locale.

Tratamente homeopate anterioare: Sepia
Ch 30 cu ameliorare parțială și Calcarea
Carbonica CH 30 - fără efect.



Simptomele pacientei sunt:

Erupție cronică pe față și pe scalp.

Fața este mai roșie și se descuamează cu scuame fine, pe toată fața.

Buzele sunt uscate și crăpate la colțurile buzelor permanent.

Pe cap, în zona păroasă are mai multe cruste mari, groase, care la început zemuiesc și apoi se întăresc.

Erupțiile de pe față și scalp sunt pruriginoase.

Are prurit și pe zone ale pielii unde nu are erupții.

**Posibili factori cauzatori:
tratamentele hormonale pentru FIV
- (Dermatita a apărut la doi ani după
ce a născut).**

Antecedente personale patologice și tratamente supresive:

- în copilărie, infecții respiratorii tratate cu antibiotice, până la vârsta de 14 ani, nu știe numărul acestora,
- 5 infecții urinare tratate cu antibiotice, în ultimii 10 ani,
- 2 FIV pentru care a urmat tratamente hormonale,
- o operație cezariană,
- de 6 ani de zile până în urmă cu 1 an, tratamente locale cu creme cu antibiotice și cortizon.

Antecedente heredocolaterale:

- mama este cu HTA și depresie, sub tratament,
- tatăl este cu ciroză hepatică etanolică, sub tratament

Particularitățile pacientei:

reacția la temperatura - este foarte friguroasă,

doarme pe stânga, somn neodihnitor

dorințe alimentare: îi place foarte mult carnea grasă.



Examenul obiectiv:

G 80kg, talie 160cm,

erupție facială cu scuame fine care se exfoliază,

buzele sunt uscate și are crăpături la colțurile gurii,

fața este mai roșie,

pe scalp are mai multe cruste groase, albicioase, inițial umede,

erupțiile de pe față și scalp sunt pruriginoase,

se scarpină și pe zone unde nu are erupții,

mental emoțional: este foarte iritabilă

Repertorizare:

Rubrica combinată 1a.HEAD-ERUPTION-crusts, scabs 2

1b.HEAD-ERUPTION-crusts, scabs-with thick white pus, beneath 2

FACE-ERUPTIONS-excoriating 2

FACE-CRACKED lips -corners of the mouth 2

SKIN-ERUPTIONS-dry 2

SKIN-ERUPTIONS -itching 2

FACE-DISCOLORATION -red 2

GENERALITIES-FOODand DRINKS-fat desire 2

MIND-IRRITABILITY 2

☉ SKIN-ERUPTIONS-suppressed 1

Vithoulkas Compass - My Cases

vc.vithoulkascompass.com/mycases/symptomsummary/7/JG~2Fq9tGXdcv2janl~2BCQa7w~3D~3D/AB4yNcpUmhde5vaQ3~2FoMGw~3D~3D

VithoulkasCompass Student Version

My Compass My Cases Materia Medica Repertory ProSearch

ciorannicoleta

Main

caz 7 CARMEN CSASZAR(ERUPTIE CUTANATA), Female, 49 y.o.

Nov 30, 2024 - Analysis

Results Differential Analysis Flat Repertorisation Synapse

Close Analysis

Symptoms

Add Symptoms Delete Symptoms Options

Symptom	(No sort)	Degree
1a. HEAD - ERUPTION - crusts, scabs		2
1b. HEAD - ERUPTION - crusts, scabs - white - with thick white pus beneath		2
2. FACE - ERUPTIONS - excoriating		2
3. FACE - CRACKED lips - corners of the mouth		2
4. SKIN - ERUPTIONS - dry		2
5. SKIN - ERUPTIONS - itching		2
6. SKIN - ITCHING - eruptions, without		2
7. FACE - DISCOLORATION - red		2
8. GENERALITIES - FOOD AND DRINKS - fat - desire		2
9. MIND - IRRITABILITY		2
10. SKIN - ERUPTIONS - suppressed		1

Case Notes

B I U

Proposed Remedies

All Large Small Notable

Remedy filter

Mezereum	
Petroleum	
Nitricum acidum	
Sulphur	
Mercurius solubilis	
Graphites	
Arsenicum album	
Psorinum	
Silicea	
Sepia	
Phosphorus	
Hepar sulphuris calcareum	
Arsenicum iodatum	

Repertorisation Information

Metadata exists

Result is moderately clear

Check symptom underlining. Too many symptoms in the second degree.

The case is highly dependent on the following rubrics

FACE - ERUPTIONS - excoriating (Petr., Merc.)

GENERALITIES - FOOD AND DRINKS - fat - desire (NIT-AC.)

FACE - CRACKED lips - corners of the mouth (NIT-ac., Arum-t., Cund.)

Specific Remedy Analysis

Prescription

Remedy:

Mezereum

Prescription details:

15 CH, 1 dose/day, 1 day

Save prescription Close

Type here to search

3°C Mostly cloudy

ENG US

20:53 30/11/2024

Fotografii la prima consultație:







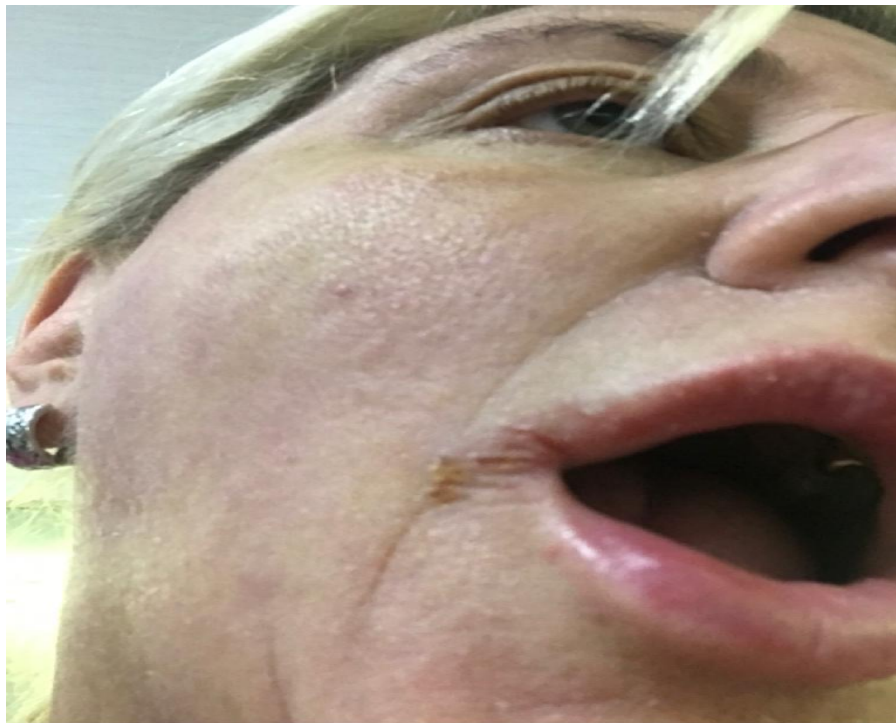

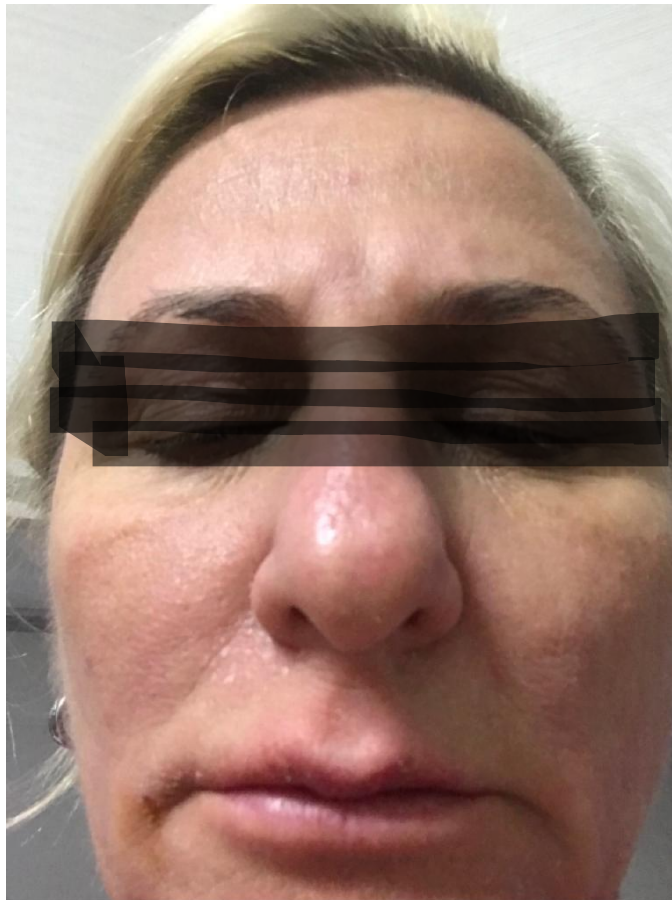

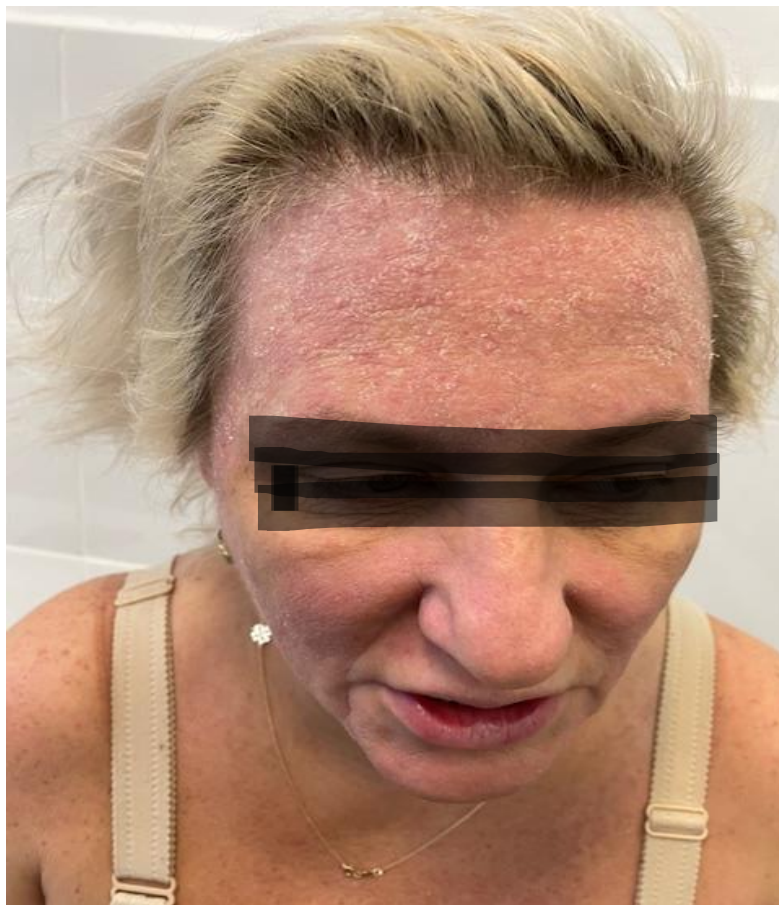

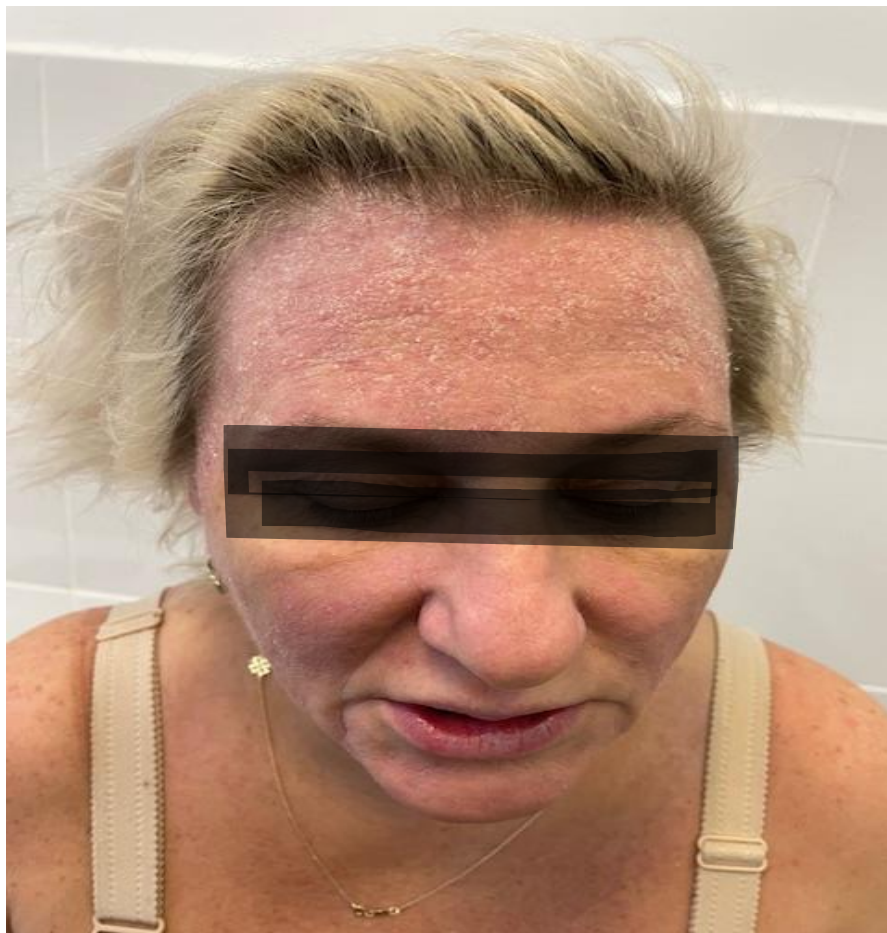

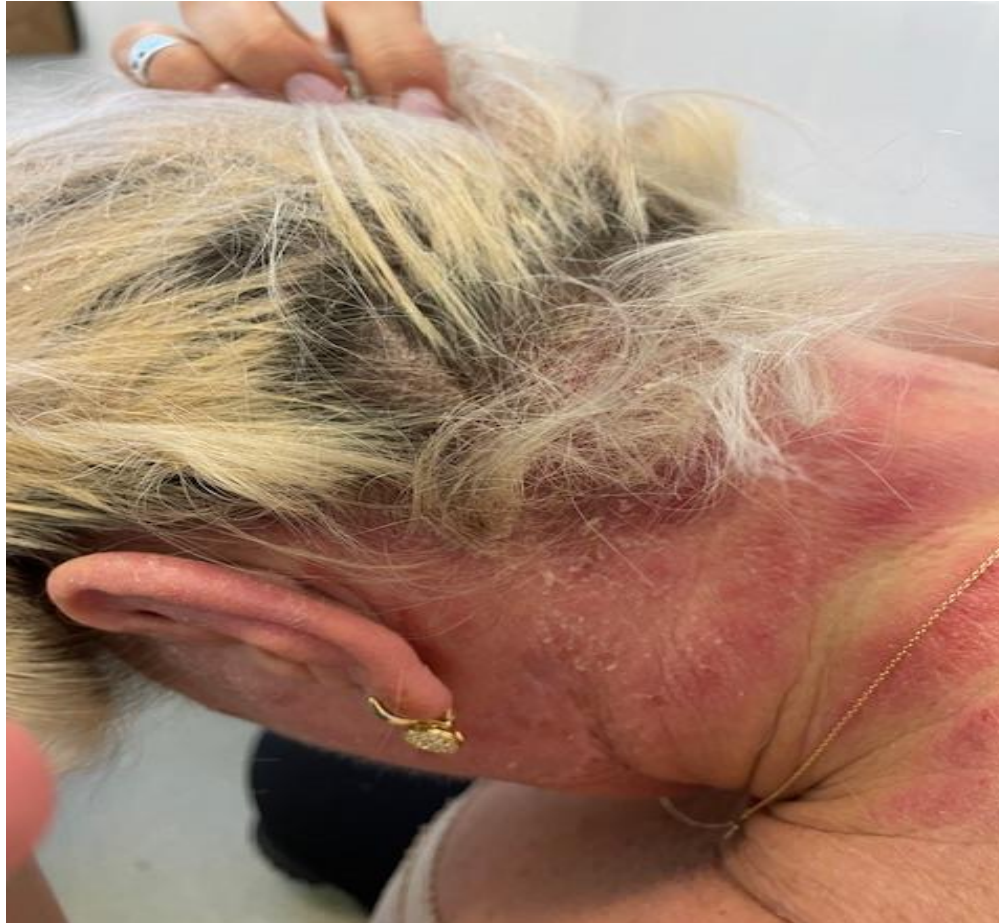

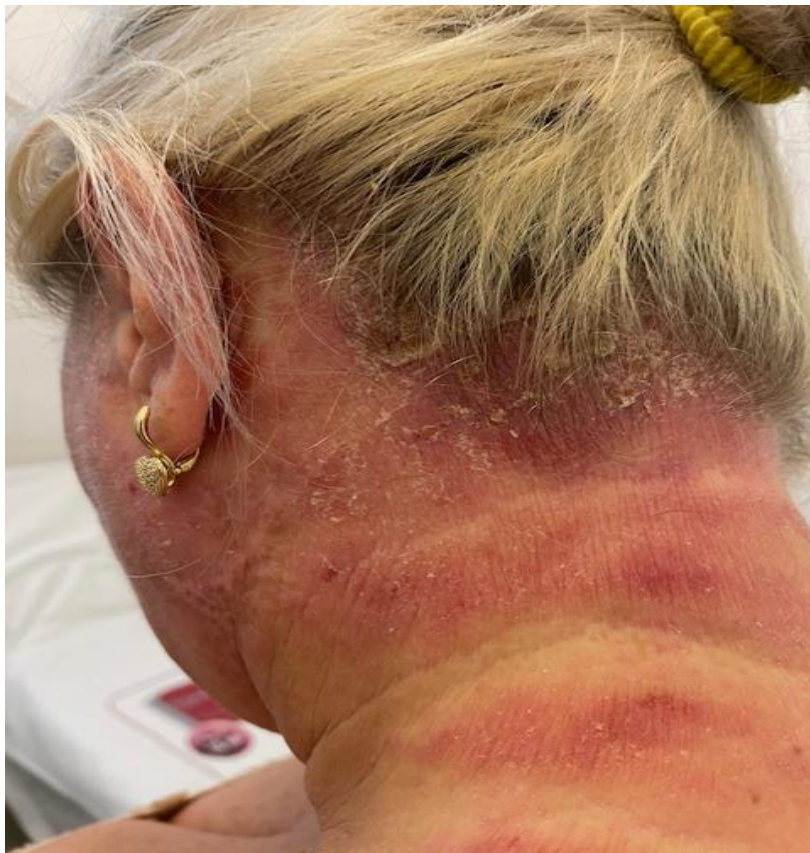

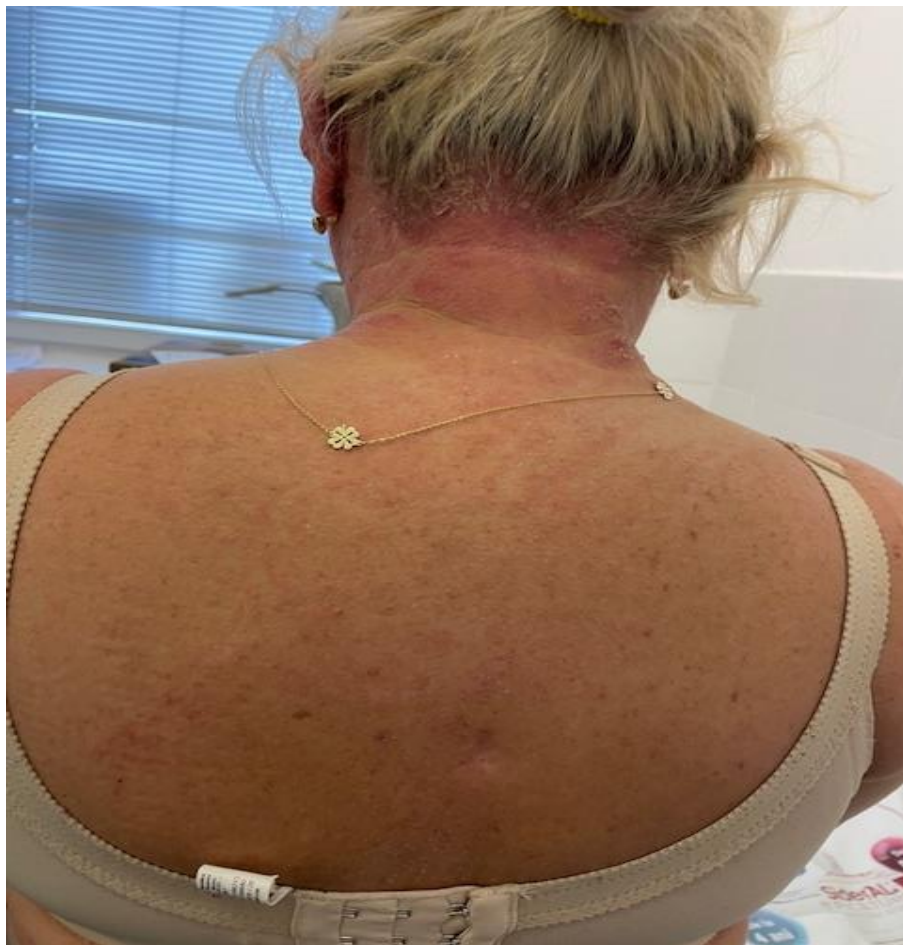

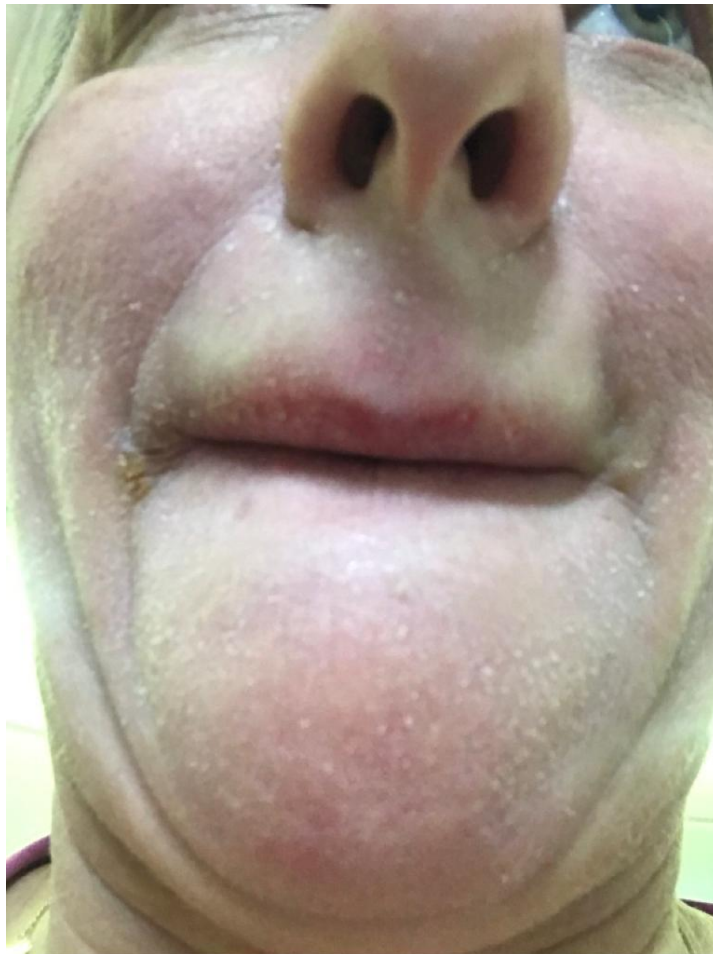

Diagnosticul diferențial:

Este Mezereum pentru că are crustele groase și tari de pe scalp, pielea și erupțiile sunt pruriginoase, are erupția de pe față care se descuamează, pielea uscată, erupțiile sunt uscate, are crăpături la colțurile gurii, preferă mâncarea grasă, este iritabilă.

Nu este Petroleum, pentru că acesta nu are crăpături la colțurile gurii, acesta nu are dorința de mâncare grasă.

Nu este Nitric acid pentru că acesta nu are față roșie, urina pacientei are miros normal, pacienta nu este critică și nihilistă.

☉ **Nu este Sulphur** pentru că îi plac ouăle, este friguroasă, nu își descoperă picioarele, pielea are miros normal.

Prescripția a fost

MEZEREUM CH 15, 5 granule, 1x zi, 15 zile.

☉ Control după 1 lună.

Părerea pacientei:

Este mai rău după tratament,

Erupția pe față și scalp este agravată,

Pacienta este mai iritabilă.

Pacienta a făcut agravare pe plan fizic și mental –
emoțional.

La examenul obiectiv:

Crustele de pe scalp sunt mai groase,

Dermatita de pe față și scalp sunt mai pruriginoase,

- ☉ Pacienta este mai iritabilă.

Repertorizare:

Rubrica combinată 1a.HEAD-ERUPTION-crusts, scabs 3

1b.HEAD-ERUPTION-crusts, scabs-with thick white pus, beneath 3

FACE-ERUPTIONS-excoriating 2

FACE-CRACKED lips -corners of the mouth 2

SKIN-ERUPTIONS-dry 2

SKIN-ERUPTIONS -itching 3

FACE-DISCOLORATION -red 2

GENERALITIES-FOODand DRINKS-fat desire 2

MIND-IRRITABILITY 3

SKIN-ERUPTIONS-suppressed 1

Vithoulkas Compass - My Cases

vc.vithoulkascompass.com/mycases/symptomsummary/7/JG~2Fq9tGXdcv2janl~2BCQa7w~3D~3D/RuEehB37XhSt~2FCJPkDHxw~3D~3D

Netlix Yahoo - login translate - Google Search My Compass Account - Homeopatie... E-Learning Program by... Școala ARGH CURS ANAF All Bookmarks

VithoulkasCompass Student Version

My Compass My Cases Materia Medica Repertory ProSearch | clorannicoleta

Main > cas 7 CARMEN CSASZAR(ERUPTIE CUTANATA), Female, 49 y.o. > Nov 30, 2024 - Analysis

Results Differential Analysis Flat Repertorisation Synapse

Symptoms

+ Add Symptoms - Delete Symptoms Options

Symptom	(No sort)	Degree
1a. HEAD - ERUPTION - crusts, scabs		3
1b. HEAD - ERUPTION - crusts, scabs - white - with thick white pus beneath		3
2. FACE - ERUPTIONS - excoriating		2
3. FACE - CRACKED lips - corners of the mouth		2
4. SKIN - ERUPTIONS - dry		2
5. SKIN - ERUPTIONS - itching		3
6. SKIN - ITCHING - eruptions, without		2
7. FACE - DISCOLORATION - red		2
8. GENERALITIES - FOOD AND DRINKS - fat - desire		2
9. MIND - IRRITABILITY		3
10. SKIN - ERUPTIONS - suppressed		1

Case Notes

Proposed Remedies

Remedy	Remedy filter
Mezereum	
Petroleum	
Nitricum acidum	
Sulphur	
Graphites	
Arsenicum album	
Mercurius solubilis	
Psorinum	
Sepia	
Silicea	
Nux vomica	
Natrum muriaticum	
Viola tricolor	

Repertorisation Information

Metadata exists

Result is moderately clear

The case is highly dependent on the following rubrics

FACE - ERUPTIONS - excoriating (Petr.)

GENERALITIES - FOOD AND DRINKS - fat - desire (NIT-AC.)

FACE - CRACKED lips - corners of the mouth (Arum-t., Cund.)

Specific Remedy Analysis

Prescription

Remedy: Saccharum officinale

Prescription details: 1 doses/day, 5 days

Save prescription Close

Fotografii la consultația nr 2:







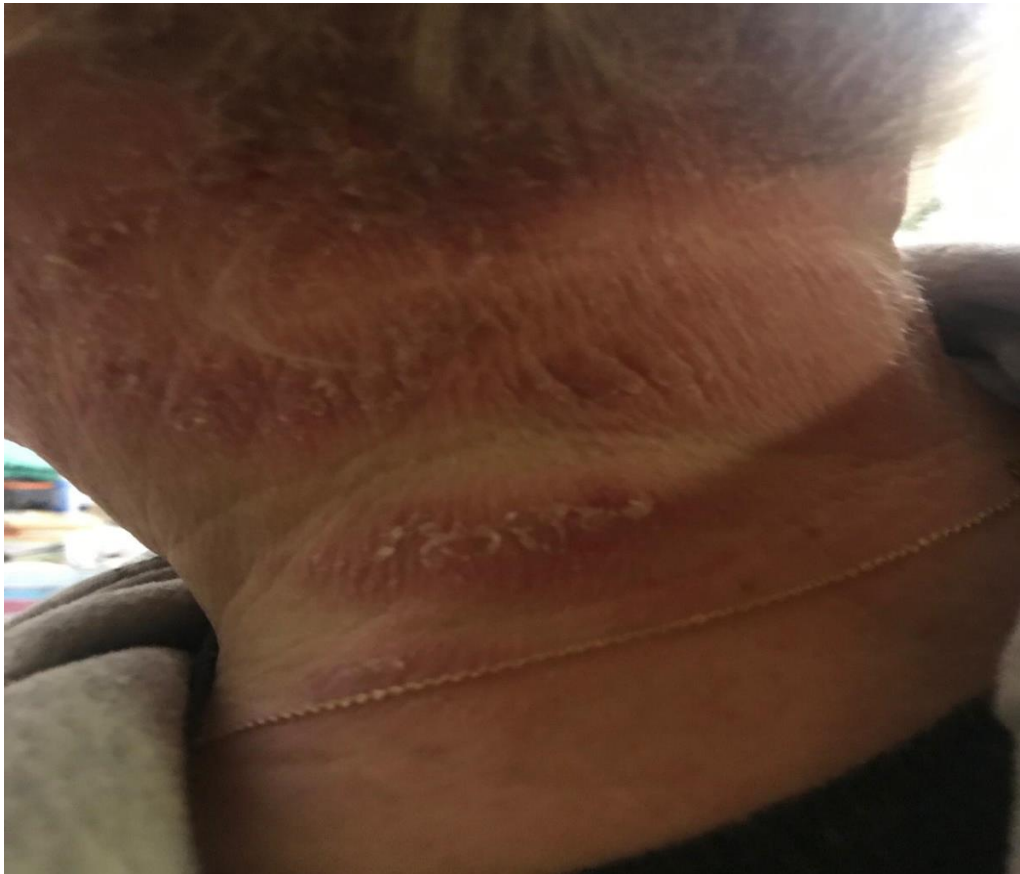

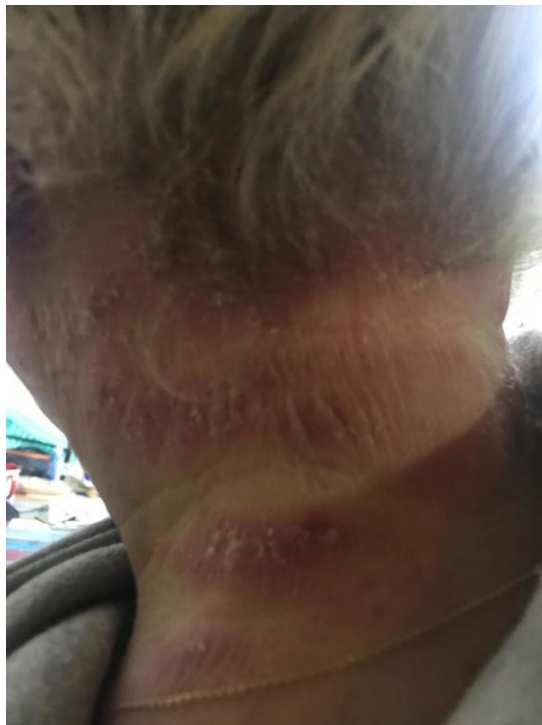

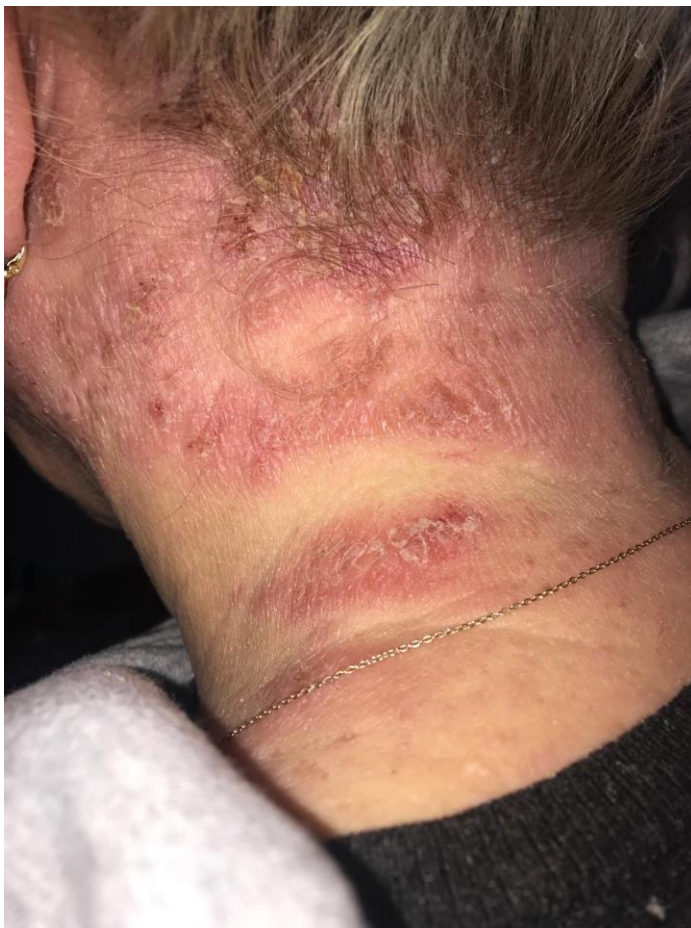

Prescripția a fost PLACEBO, o doză/zi,
5 zile.

Să revină la control după o lună.

FU 2 -20.02.2024.

După 2 luni

Impresia pacientei:

Este mult mai bine.

Dermatita de pe față și scalp s-a ameliorat mult la 1,5 luni după ultimul tratament.

Acum îi mai apar rar cruste mici pe scalp și față se descuamează foarte puțin, și trec fără tratament.

● Iritabilitatea s-a ameliorat.

La examenul obiectiv:

dermatita facială și scalp ameliorată,

pielea este mai puțin uscată,

pruritul cutanat ameliorat,

☉ iritabilitatea ameliorată.

Repertorizare:

Rubrica combinată 1a.HEAD-ERUPTION-crusts, scabs 1

1b.HEAD-ERUPTION-crusts, scabs-with thick white pus, beneath 1

FACE-ERUPTIONS-excoriating

SKIN-ERUPTIONS-dry 1

SKIN-ERUPTIONS -itching-eruption , without 1

GENERALITIES-FOODSand DRINKS-fat desire 2

MIND-IRRITABILITY

Vithoulkas Compass - My Cases

vc.vithoulkascompass.com/mycases/symptomsummary/7/JG~2Fq9tGXdcv2janl~2BCQa7w~3D~3D/7lxQFUhKG6nxmb7G~2BWwhJw~3D~3D

Netfix | Yahoo - login | translate - Google Search | My Compass | Account - Homeopatie... | E-Learning Program by... | Școala ARGH CURS | ANAF

VithoulkasCompass Student Version

My Compass My Cases Materia Medica Repertory ProSearch | ciorannicoleta

Main > caz 7 CARMEN CSASZAR(ERUPTIE CUTANATA), Female, 49 y.o. > Nov 30, 2024 - Analysis

Results Differential Analysis Flat Repertorisation Synapse

Symptoms

Add Symptoms Delete Symptoms Options

Symptom (No sort) Degree

1a. HEAD - ERUPTION - crusts, scabs 1

1b. HEAD - ERUPTION - crusts, scabs - white - with thick white pus beneath 1

2. FACE - ERUPTIONS - excoriating 1

3. SKIN - ERUPTIONS - dry 1

4. SKIN - ITCHING - eruptions, without 1

5. GENERALITIES - FOOD and DRINKS - fat - desire 2

6. MIND - IRRITABILITY 1

7. SKIN - ERUPTIONS - suppressed 1

Case Notes

Proposed Remedies

All Large Small Notable Remedy filter

Mezereum
Sulphur
Nitricum acidum
Petroleum
Arsenicum album
Graphites
Psorinum
Mercurius solubilis
Hepar sulphuris calcareum
Silicea
Viola tricolor
Phosphorus
Alumina

Specific Remedy Analysis

Prescription

Remedy: Mezereum Prescription details: 15 CH, 1 dose/day, 10 days days

Save prescription Close

Repertorisation Information

Metadata exists
Result is moderately clear
Check symptom underlining. Too many symptoms in the first degree.
The case is highly dependent on the following rubrics
GENERALITIES - FOOD and DRINKS - fat - desire (Sulph., NIT-AC., Ars., Sanic.)
FACE - ERUPTIONS - excoriating (Petr.)
SKIN - ITCHING - eruptions, without (Ars.)
SKIN - ERUPTIONS - dry (Rad-br.)
MIND - IRRITABILITY (Rad-br.)

Fotografii la FU 2:











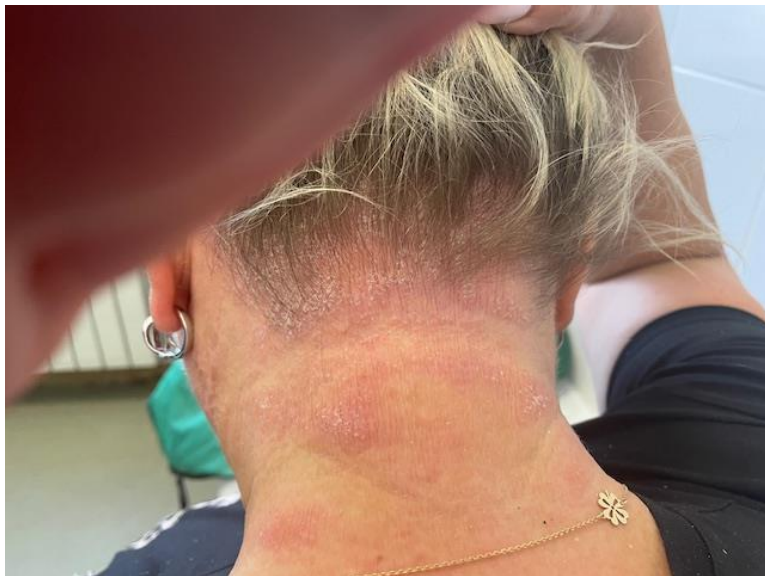

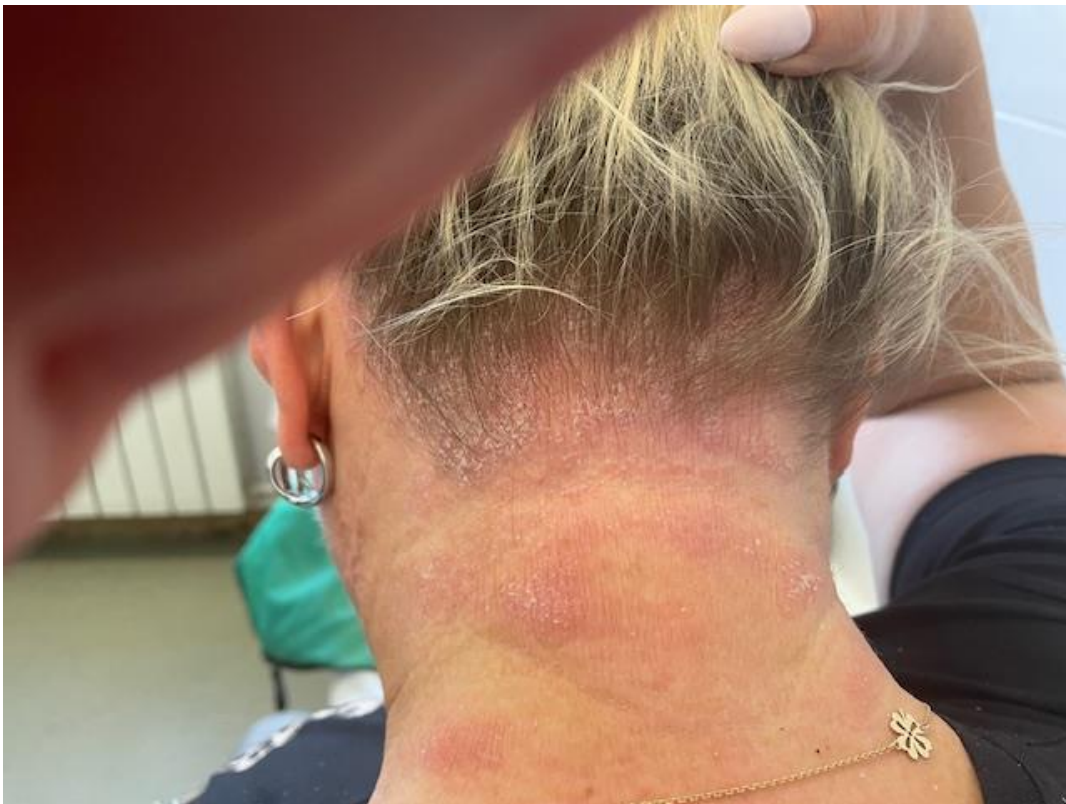

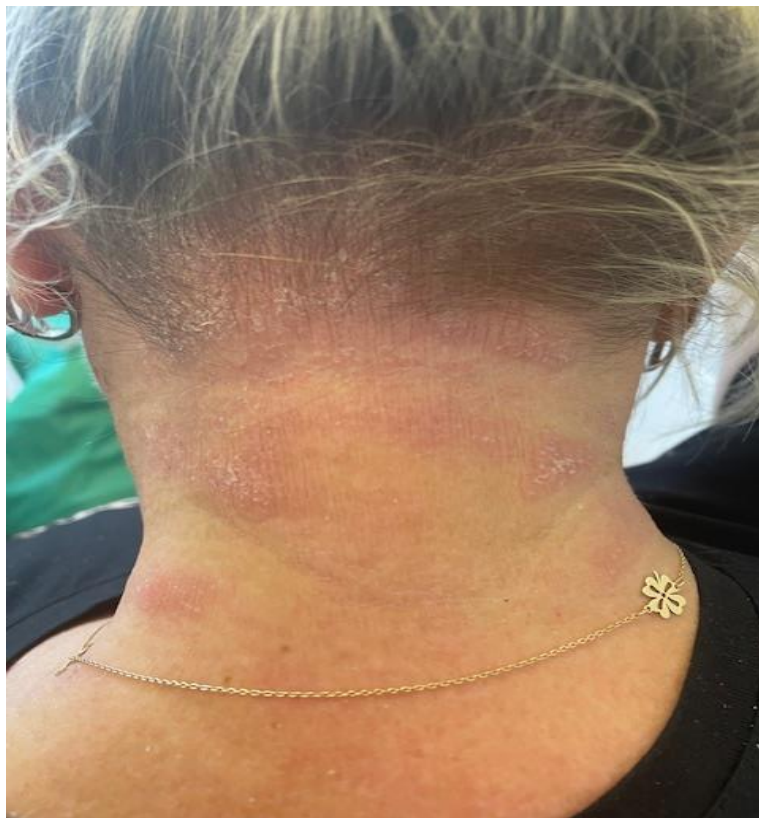

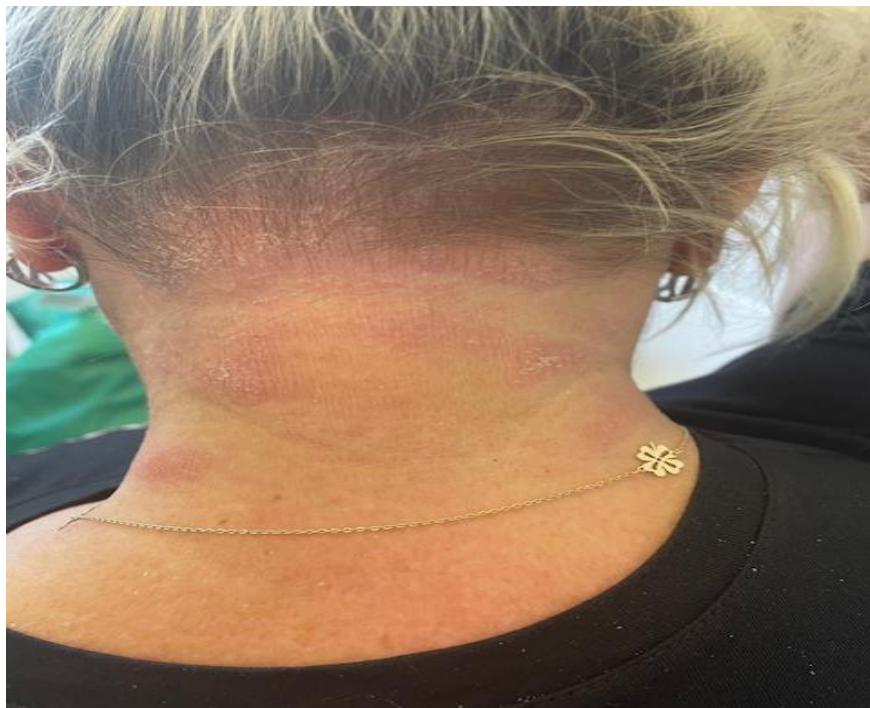

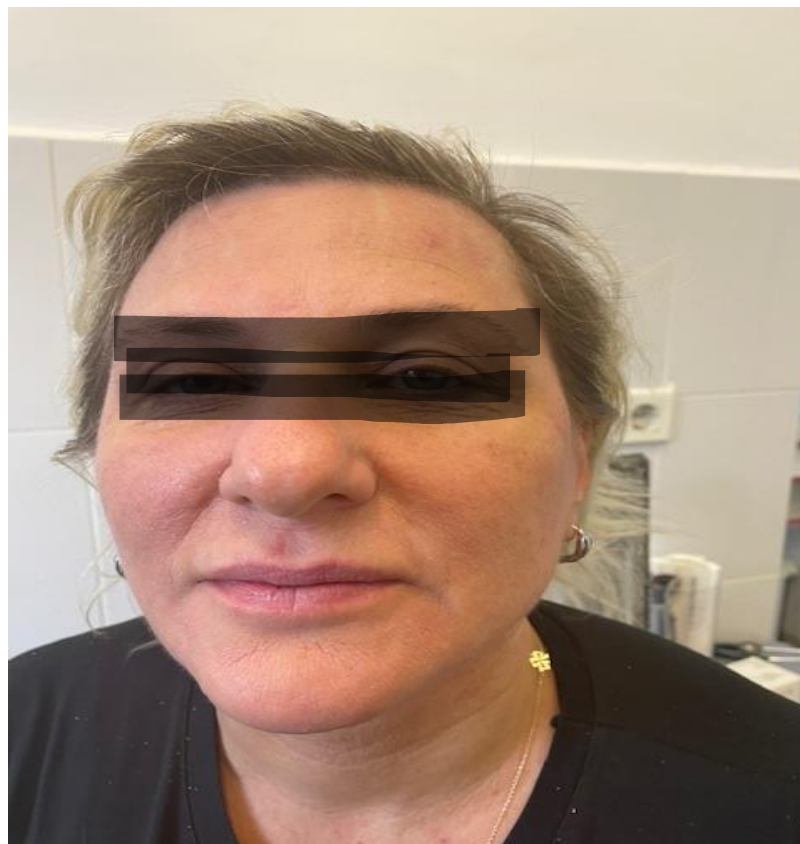

**Prescripția a fost MEZEREUM
CH 15, 5 granule/ 1X/ZI, 10 zile.**

Evoluția a fost favorabilă

Fotografii în 02.07.2024.

Dermatita nu a mai apărut.

Pacienta se simte foarte bine, este fericită și mai liniștită.









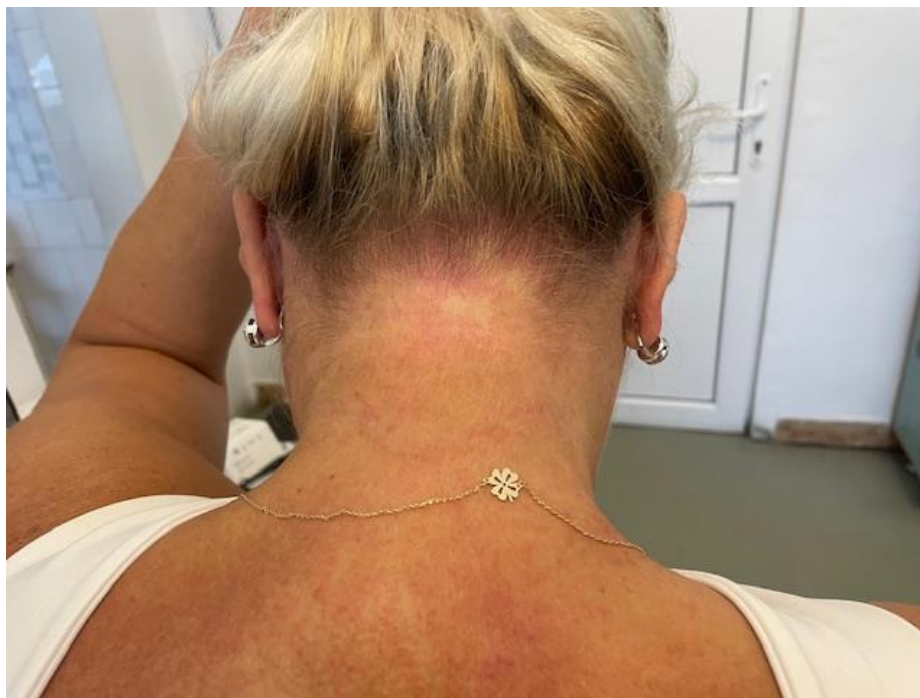

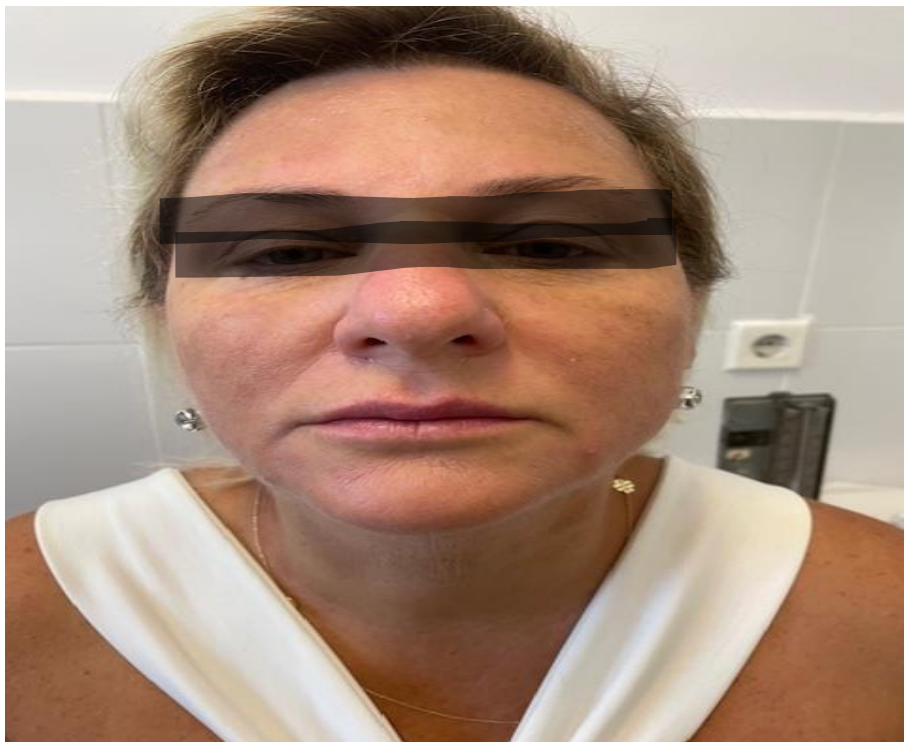

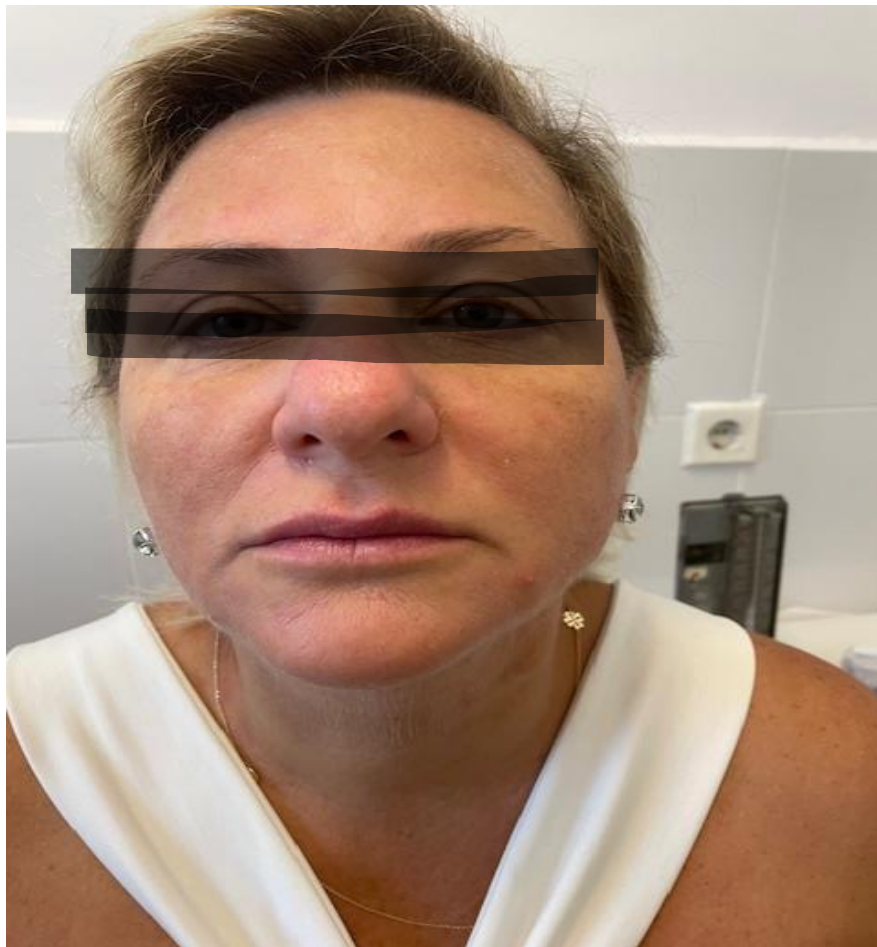

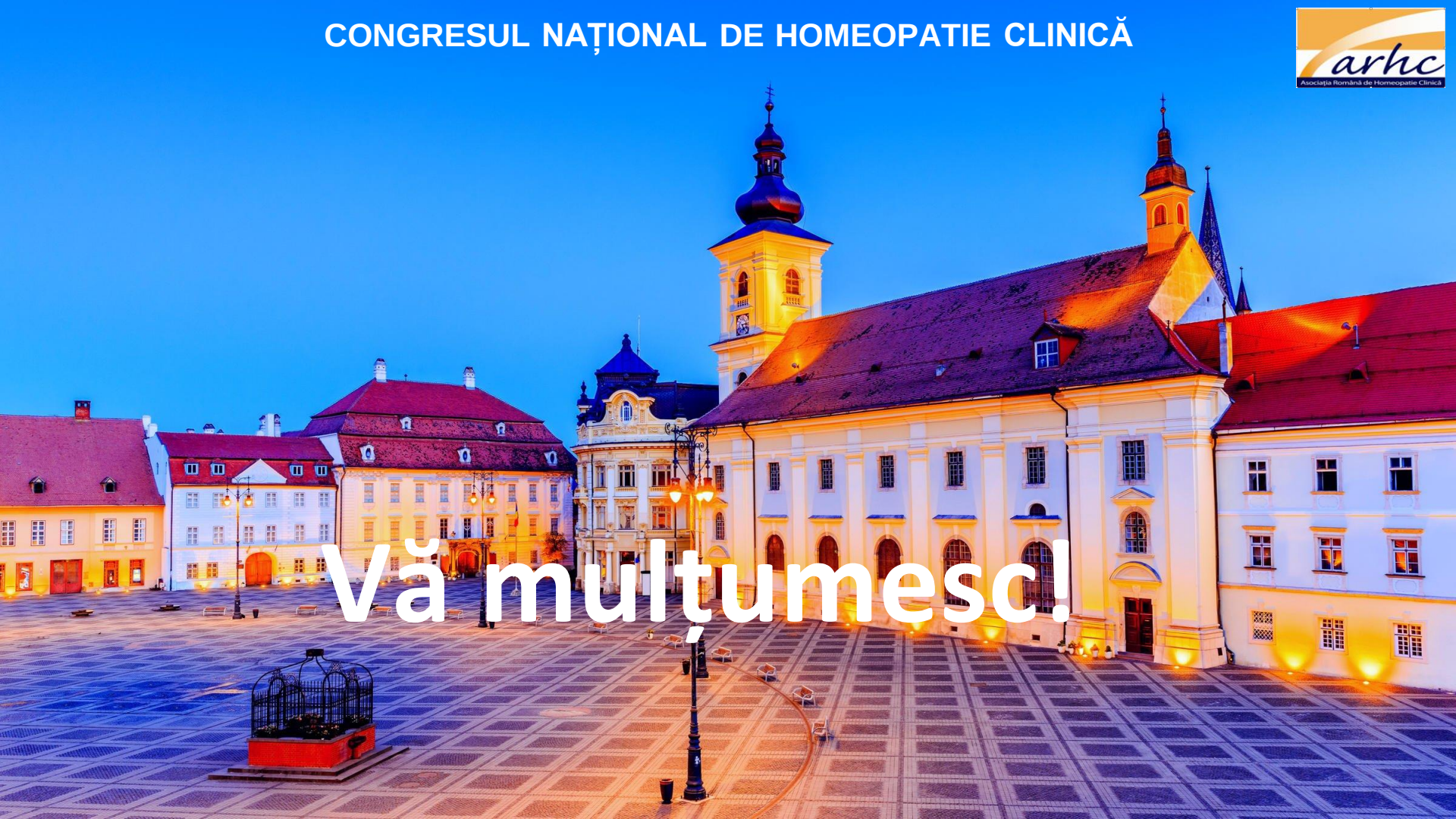

Vă mulțumesc!